

2月12日
朝の勉強会

研修医
M先生

80代男性 左季肋部痛

50代男性 心窩部痛

膿胸
肺膿瘍



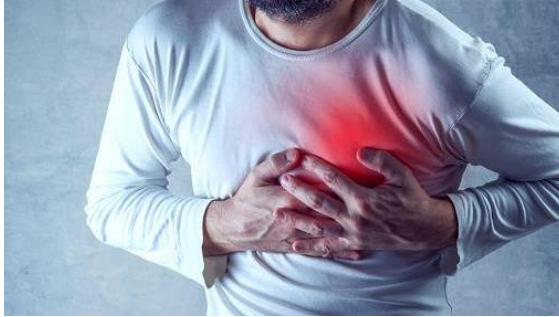

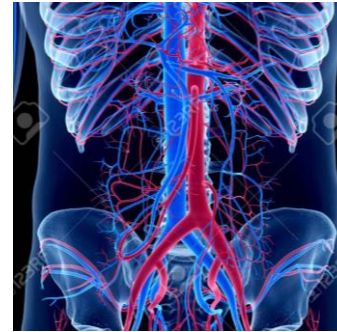

上腸間膜動脈解離

腹痛＝腹部疾患ではない！

胸部疾患, 腹壁疾患等の可能性を検索

(緊急時は特に) 的を絞ってOPQRSTの聴取を！
鑑別疾患を想定して聴取する。

腹部所見がはっきりしないcriticalな疾患もある。

血液検査が陰性＝異常なしではない。病歴, 診察所見から評価。

経験した症例のリスト作成をお勧めします (印象に残った症例は特に)