

12月15日 朝の勉強会

担当 K先生

テーマ 「閉鎖孔ヘルニア」

90歳代 女性

主訴： 右臀部～大腿後部痛

Vital安定 身体所見異常なし



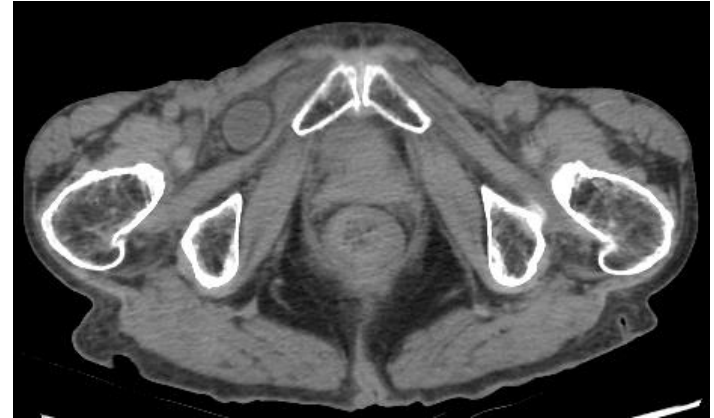

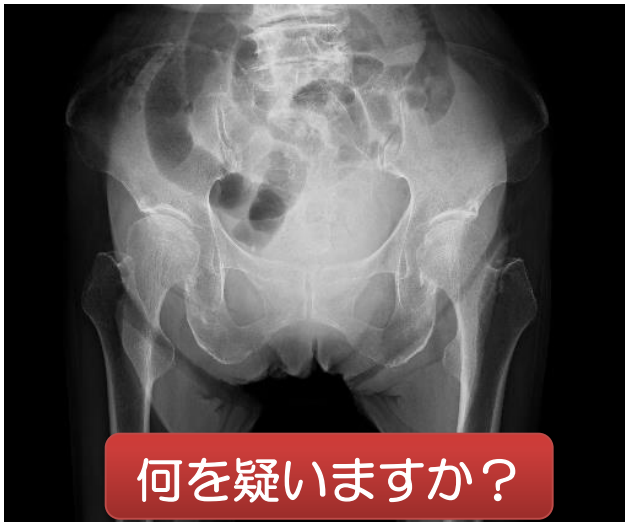

【閉鎖孔ヘルニア】

痩せた高齢女性

右>左 (70%)

体表から触れることはできない

嵌頓しやすい → 緊急手術の適応

Take home message

痩せた高齢女性の臀部痛では **閉鎖孔ヘルニア** を鑑別に挙げる