

12月18日 朝の勉強会

【症例】 1歳3ヶ月 男児

【主訴】 腹痛, 下腹部膨隆

#1. 突然の腹痛

#2. 間欠的啼泣

#3. 下痢

腹部エコー



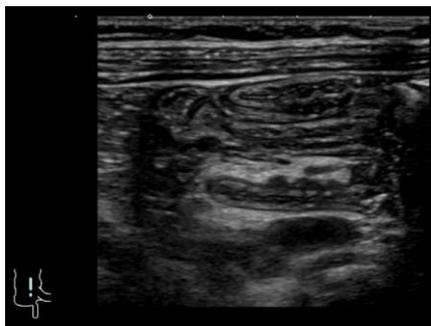

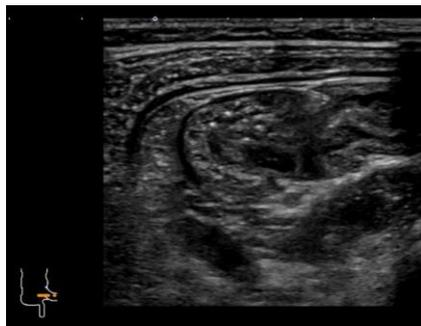

担当 T先生
テーマ 「小児の急性腹症」

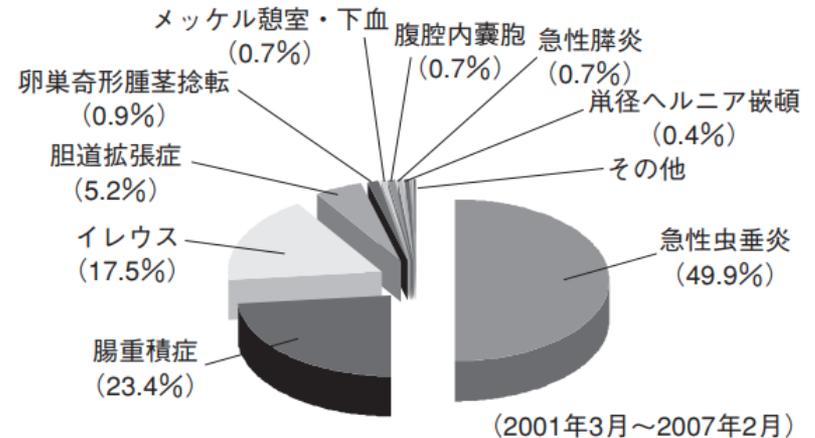

図1 急性腹症による外科入院 445 症例の内訳

Take home message

小児の腹痛検査は超音波検査と腹部X線写真！ CTは適応を考えて施行する。

小児の突然の腹痛では急性虫垂炎, 腸重積, 腸閉塞を鑑別として考える。