

【ポイント】

急性腹症とは、急激な腹痛を訴え直ちに内科的あるいは外科的処置を必要とする疾患群

腹膜腔は男性では、閉鎖腔、女性では左右の卵管采が開口している

腹膜腔は通常CTではほとんど同定できない

急性腹症のCTでは、腹部骨盤部まで撮像範囲に含める



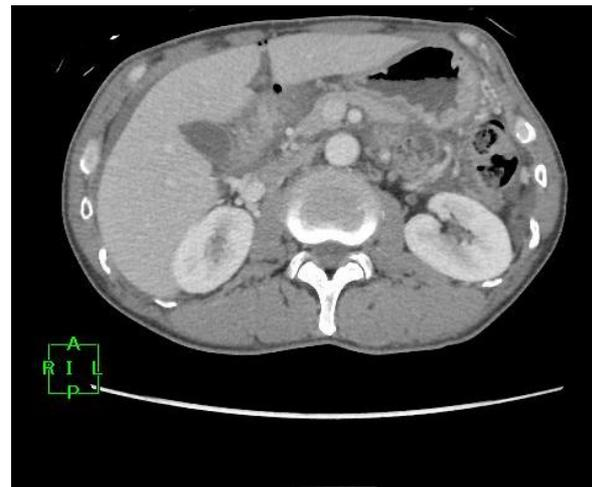

- 急性腹症で多い疾患と画像所見の見方がわかりました
- 何を疑っているのか明確にすることが大切だと学びました
- 苦手な読影が少しわかるようになった