

# 5月20日 夜の勉強会

オンライン勉強会「腹部CT」  
放射線診断科 福澤先生

## 目 標

急性腹症とはなにかを知る

腹膜腔についての解剖的理解を深める



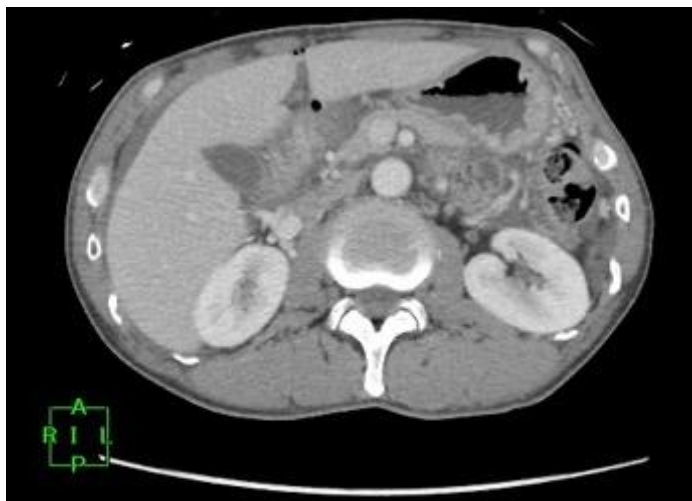

free air



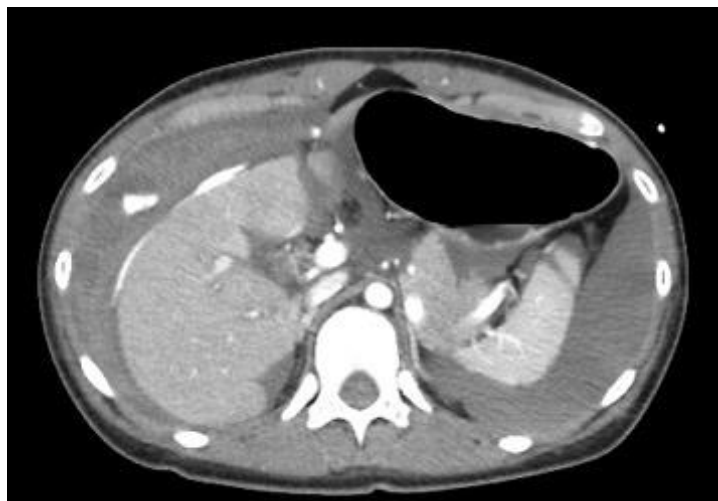

造影剤血管外漏出像

## Take home message

急性腹症とは、急激な腹痛を訴え直ちに内科的あるいは外科的処置を必要とする疾患群

腹膜腔は、通常CTでほとんど同定できない

腹膜腔内の病変には重篤な病態が含まれていることを認識する

フリーエアを見逃さないためにウィンドウ（諧調）を調節する