

6月22日 白熱教室 放射線科 杉浦先生 テーマ「急性腹症」

目標

急性腹症とはなにかを知る
腹膜腔についての解剖的理解を深める
急性腹症でCTを撮るときの注意点を把握する
CT検査コメントの書き方を理解する

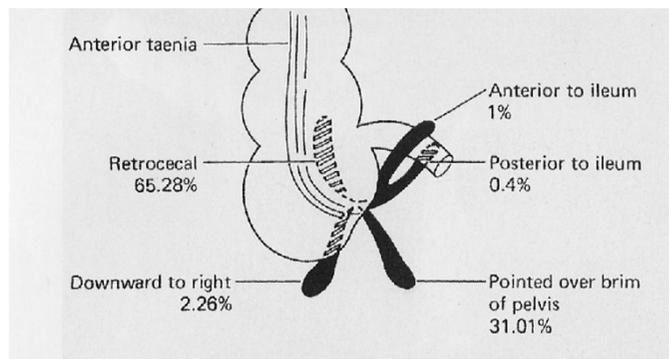

Fig. 15-31. Incidence of variations in position of the appendix, as determined by Wakely.¹³

急性腹症とは

急激な腹痛を訴え、直ちに内科的あるいは外科的処置を必要とする疾患群

急性虫垂炎 (28%)、急性胆嚢炎 (9.7%)、
小腸閉塞 (4.1%)、婦人科疾患 (4%)、
急性膀胱炎 (2.9%)、尿路疾患 (2.9%)、
消化性潰瘍 (2.9%)

CT検査のコメントの書き方 うれしい例

右上腹部痛。本日12時昼食後、14時から上記訴えあり。最終排便2日前、普通便。右上腹部を最大とした腹部の圧痛あり、反跳痛なし。20歳時に虫垂切除術後。今までに同様のエピソードなし。胆嚢炎や腸閉塞を疑っている。